



UNIVERSIDAD JUÁREZ AUTÓNOMA DE TABASCO

DIVISIÓN ACADÉMICA DE CIENCIAS DE LA SALUD

LICENCIATURA EN CIRUJANO DENTISTA

Dirección: Av. Gregorio Méndez Magaña No. 2838-A Colonia Tamulté, C.P: 86150, Villahermosa, Tabasco. México.



NOTA MEDICA: RESUMEN CLÍNICO GENERAL.

Nombre del Usuario: Juan esteban de la cruz Hernández

Expediente: 13265

Fecha: 01/ Enero / 2025

Nombre del alumno: Enrique Fernando de la Cruz Maldonado

Matricula: 135E23190

FOTOGRAFIAS CLINICAS EXTRAORALES:



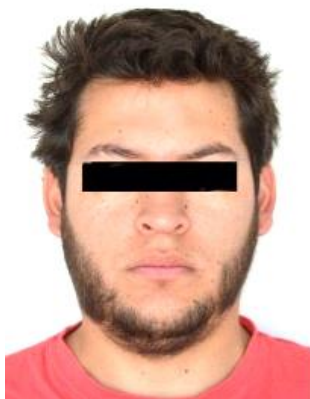

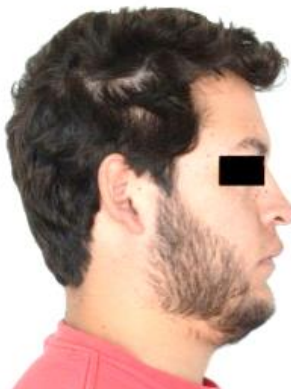

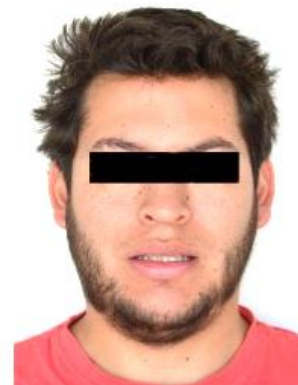

RESUMEN CLINICO GENERAL:

Paciente Masculino de 35 años de edad que acude a consulta odontológica por motivos de dolor dental, el cual nos comenta que lleva 3 días con dolor intenso el cual persiste por las noches o cuando hay mucho calor. No se encuentra tomando ningún medicamento para el dolor. El paciente menciona que no cuenta con ningún servicio de salud privado o público.

Al interrogatorio clínico dentro del apartado antecedentes heredofamiliares patológicos nos refiere tener madre con diabetes mellitus II, En el apartado antecedentes patológicos personales refiere ser diabético desde hace 3 años y se encuentra bajo control médico tomando glibenclamida 5mg 1 diaria por las mañanas después del desayuno y metformina de 500mg 1 diaria después de la comida y el apartado de aparatos y sistemas solo se confirma la diabetes mellitus la cual se encuentra controlada. Se recomienda tener en consideración los niveles de glucosa y T/A en cada consulta de atención dental. **Signos generales:** T/A: 112/76 F/C: 89 TEMP: 36.5 TALLA: 165CM Peso: 120kg

A la exploración clínica en el apartado de ATM se encuentra sano sin ninguna anomalía, ruido o desviación. Tejidos blandos sanos en su mayoría con presencia de inflamación en sus encías por calculo dental en el sector anterior inferior mandibular y Pericoronitis del O.D. 48 sin alteraciones graves. Dentro del interrogatorio de antecedentes personales menciona que a veces siente inflamación y sangrado en sus encías, a la exploración de tejidos blancos confirmamos inflamación y sangrado en sectores anteroinferior. A la exploración dental presenta Órganos dentales con caries generalizada y apiñamiento dental sector anterior.

Durante el proceso de valoración y bajo supervisión medica se llega a la conclusión de que el paciente juan esteba de la cruz Hernández puede ser atendido en los diversos tratamientos odontológicos que necesite teniendo en consideración que sus valores en glucosa siempre se encuentren bajo control.

Nombre y Firma del profesor



UNIVERSIDAD JUÁREZ AUTÓNOMA DE TABASCO

DIVISIÓN ACADÉMICA DE CIENCIAS DE LA SALUD

LICENCIATURA EN CIRUJANO DENTISTA

Dirección: Av. Gregorio Méndez Magaña No. 2838-A Colonia Tamulté, C.P: 86150, Villahermosa, Tabasco. México.



NOTA MEDICA: RESUMEN CLÍNICO GENERAL.

Nombre del Usuario: _____ Expediente: _____ Fecha: _____

Nombre del alumno: _____ Matricula: _____

FOTOGRAFÍAS CLÍNICAS EXTRAORALES:



RESUMEN CLINICO GENERAL:

Nombre y Firma del profesor



UNIVERSIDAD JUÁREZ AUTÓNOMA DE TABASCO

DIVISIÓN ACADÉMICA DE CIENCIAS DE LA SALUD

LICENCIATURA EN CIRUJANO DENTISTA

Dirección: Av. Gregorio Méndez Magaña No. 2838-A Colonia Tamulté, C.P: 86150, Villahermosa, Tabasco. México.



NOTA MEDICA: DIAGNOSTICO Y PLAN DE TRATAMIENTO CLINICO ODONTOLOGICO

Nombre del Usuario: Juan esteban de la cruz Hernández

Expediente: 13265

Fecha: 01/ Enero / 2024

Nombre del alumno: Enrique Fernando de la Cruz Maldonado

Matricula: 135E23190

FOTOGRAFIAS CLINICAS INTRAORALES:



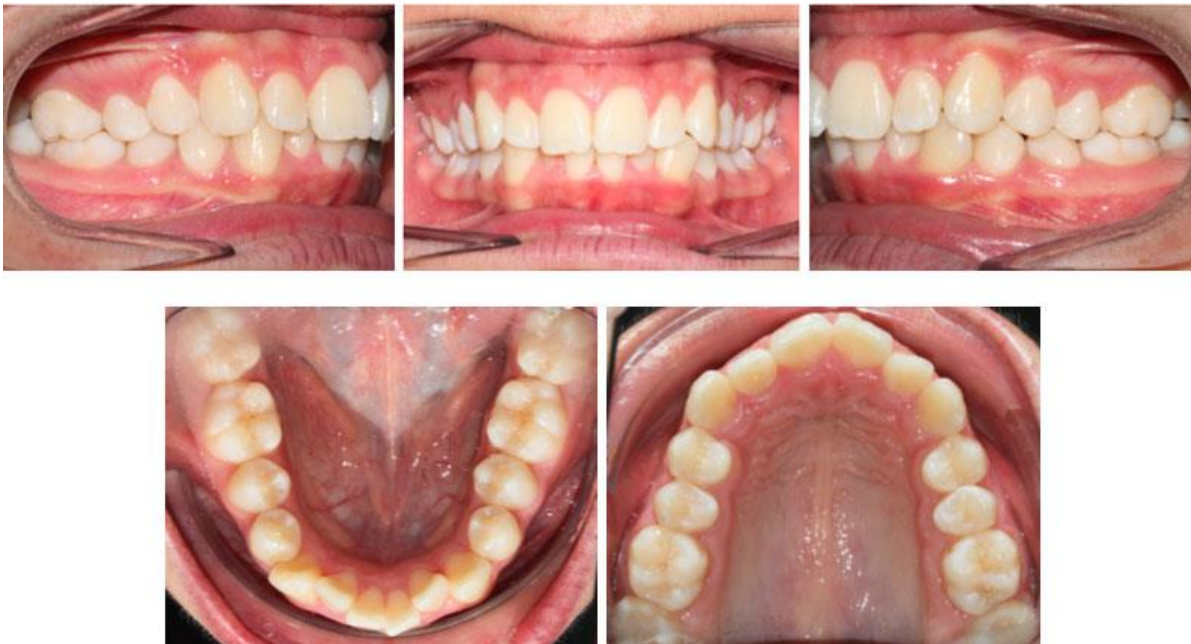

DIAGNOSTICO Y PLAN DE TRATAMIENTO:

- Gingivitis generalizada con Pericoronitis del O.D. 48 / tratamiento sugerido fase 1 periodontal
- Caries de clase 1 (O.D. 16, 17, 24, 28, 35, 36, 38, 45, 46, 47) / Tratamiento sugerido restauración con resina
- Caries de clase 2 (O.D. 37) / Tratamiento sugerido restauración con incrustación
- Pericoronitis (O.D. 48) / Tratamiento sugerido extracción dental.
- Apiñamiento dental sector anterior / Tratamiento sugerido Ortodoncia (se remite a especialista para su valoración)

Nombre y Firma del profesor



UNIVERSIDAD JUÁREZ AUTÓNOMA DE TABASCO

DIVISIÓN ACADÉMICA DE CIENCIAS DE LA SALUD

LICENCIATURA EN CIRUJANO DENTISTA

Dirección: Av. Gregorio Méndez Magaña No. 2838-A Colonia Tamulté, C.P: 86150, Villahermosa, Tabasco. México.



NOTA MEDICA: DIAGNOSTICO Y PLAN DE TRATAMIENTO CLINICO ODONTOLOGICO

Nombre del Usuario: _____ Expediente: _____ Fecha: _____

Nombre del alumno: _____ Matricula: _____

FOTOGRAFIAS CLINICAS INTRAORALES:



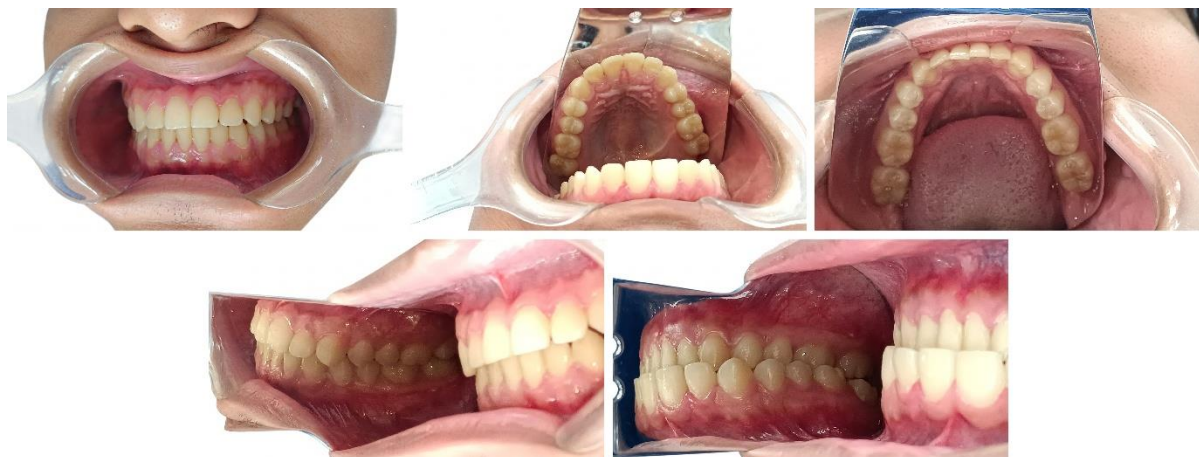

DIAGNOSTICO Y PLAN DE TRATAMIENTO:

Nombre y Firma del profesor



UNIVERSIDAD JUÁREZ AUTÓNOMA DE TABASCO

DIVISIÓN ACADÉMICA DE CIENCIAS DE LA SALUD

LICENCIATURA EN CIRUJANO DENTISTA

Dirección: Av. Gregorio Méndez Magaña No. 2838-A Colonia Tamulté, C.P: 86150, Villahermosa, Tabasco. México.



NOTA MEDICA: RESUMEN CLINICO ODONTOLOGICO DEL TRATAMIENTO REALIZADO

Nombre del Usuario: Juan esteban de la cruz Hernández **Expediente:** 13265 **Fecha:** 01 / Enero / 2025

Nombre del alumno: Enrique Fernando de la Cruz Maldonado **Matricula:** 135E23190

Diagnóstico: Caries, clase 1, Grado 2 del órgano dental 46 **Tratamiento:** Restauración con resina

N. Recibo: 12345678912 **Signos vitales:** **Tensión arterial:** 117/76 **Frecuencias cardiaca:** 87 **Temperatura:** 36.5

RESUMEN DEL TRATAMIENTO:

- Aislamiento:** Se procedió a realizar anestesia de la zona con anestesia tópica benzocaína e infiltración local con lidocaína simple para la colocación del aislamiento absoluto. El cual se extendió sobre las piezas 45 y 47 para ampliar el campo de visibilidad
- Apertura de cavidad:** Para la eliminación del proceso carioso se procedió a utilizar una fresa de bola de diamante mediana para el acceso a la cavidad, procediendo a retirar la dentina cariada con una fresa de carburo chica limpiando la zona hasta mantener una cavidad limpia teniendo una cavidad de clase 1 con profundidad grado 2.
- Acondicionamiento de la cavidad:** Para acondicionar la cavidad se procedió a cepillar la cavidad con cepillo profiláctico en punta con pasta profiláctica, para desinfectar la cavidad se colocó Clorhexidina con Desensibilizante.
- Preparación de base cavitaria:** Debido a la profundidad de la cavidad se procedió a colocar una base cavitaria, se utilizó hidróxido de calcio fotopolimerizable y posteriormente se colocó una pequeña capa de Ionomero de vidrio tipo 2 dando un espesor de 2 milímetros.
- Restauración:** Se proceden a realizar los pasos para la restauración colocando ácido fosfórico sobre el esmalte durante 15 segundo procediendo posteriormente a lavar con abundante flujo de agua para desactivar el ácido grabador, se procede posteriormente a colocar desensibilizante sobre la cavidad el cual se seca con poco flujo de aire esperando su evaporación e integración al diente. Para la adhesión del diente se coloca adhesivo y se potopolimeriza durante 15 segundos y posteriormente se empieza a restaurar la cavidad con resina compuesta (composite) color A2 el cual fue colocado por capas para devolver la anatomía y funcionabilidad al órgano dental.
- Ajuste oclusal y pulido final:** Se retirar el aislamiento absoluto y se procede a colocar papel para articular el órgano dental rectificando puntos de contacto altos que impidan la oclusión correcta. Se realiza el ajuste oclusal con fresa de grano fino se procede a pulir con hules y pasta diamantada. Y se finaliza desactivando la capa adhesiva con glicerina



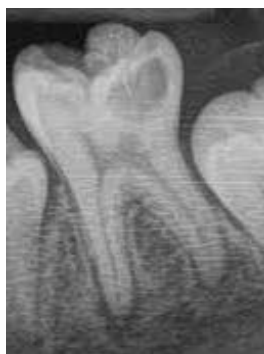

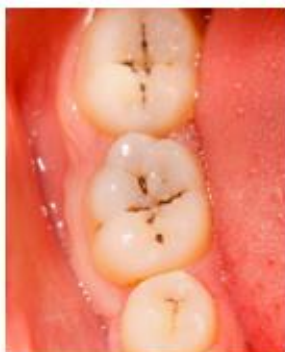

Antes



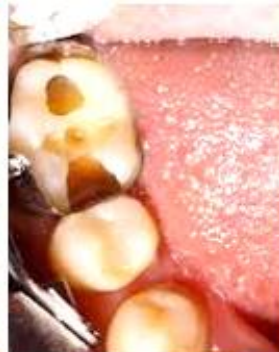

Durante



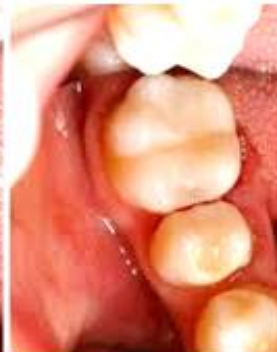

Después

Nombre y Firma del profesor



UNIVERSIDAD JUÁREZ AUTÓNOMA DE TABASCO

DIVISIÓN ACADÉMICA DE CIENCIAS DE LA SALUD

LICENCIATURA EN CIRUJANO DENTISTA

Dirección: Av. Gregorio Méndez Magaña No. 2838-A Colonia Tamulté, C.P: 86150, Villahermosa, Tabasco. México.



NOTA MEDICA: RESUMEN CLINICO ODONTOLOGICO DEL TRATAMIENTO REALIZADO

Nombre del Usuario: _____ Expediente: _____ Fecha: _____

Nombre del alumno: _____ Matricula: _____

Diagnóstico: _____ Tratamiento: _____

N. Recibo: _____ Signos vitales: Tensión arterial: _____ Frecuencias cardiaca: _____ Temperatura: _____

RESUMEN DEL TRATAMIENTO:

Nombre y Firma del profesor